

Teilnehmer

Bierawski, Diana und Dirk	Anaesthesie
Engstfeld, Christiane	OP-Schwester
Berenskoetter, Helmut	Kinderchirurg
Schwarz, Martin	Plastischer Chirurg

OP-Spektrum

Lippen/Kiefer/Gaumenspalten	primär	13
Lippen/Kiefer/Gaumenspalten	sekundär, Fisteln	16
Ohr-rekonstruktion		7
Lidrekonstruktion		3
Leisten und Nabelhernien		13
Hodenhochstand		3
Penisfehlbildung		2
Handchirurgie (Syndactylie, Nervennähte, Schnürringsyndrom)		16
Narbenkorrektur, Verbrennung, Keloide		5
Klumpfüße (Redressement)		4

Die Planung des Einsatzes war überschattet durch sehr kurzfristige Absagen und ein etwas schwer zu verstehendes Spanisch von Roxanna, was aber auch an unseren geringen Kenntnissen lag. Erschwerend kam die Weigerung der Lufthansa dazu, mehr als 20Kg Gepäck zu befördern. So schickten wir 50Kg mit Schenker und KLM vorab schon mal los.

In Quito angekommen, war der Empfang sehr freundlich und zuvorkommend, der Zollbeamte allerdings nicht, sodass mehrere Fahrten zum Zoll und ein reduziertes anfängliches OP-Programm die Folge war. Roxanna, die umtriebige, fast jeden Wunsch von den Lippen ablesende lokale Organisatorin hatte mit der INNFA (www.innfa.org) alles bestens vorbereitet. Als nach drei Tagen das restliche Gepäck dann ankam, konnten wir endlich operieren wie gewünscht. Auch die lokalen Anaesthesieärzte halfen am Wochenende mit und wir konnten beide OP-Säle belegen. Insbesondere der Anfall von teils schwierigen LKG und auch viele Gaumenfisteln überraschte. Das andere große Spektrum betraf die klassische Kinderchirurgie mit Hodenhochständen und Hernien. Am Ende ging uns das feine Nahtmaterial aus.

Die Dame im Hintergrund, Antonia, Bürgermeisterehefrau und Vorsitzende des lokalen Behindertenhilfswerkes (PAMUNIQ) war immer zur Stelle, stellte Handy (QUAD-band) zur Verfügung und sorgte über Ihre politischen Verbindungen für regelmäßige Pressepraesenz und Zeitungsberichte, sodass der Strom der Evaluationen bis zum letzten

Tag nicht abriss. Selbst auf dem Marktplatz kannte man uns.
Insgesamt hatten wir vom Land und vor allem von den lokalen Organisationen dieser beiden Personen einen hervorragenden Eindruck, der durch die verlängerte Rückfahrt nach Quito über 2 Tage noch um landschaftliche Highlights gekrönt wurde.



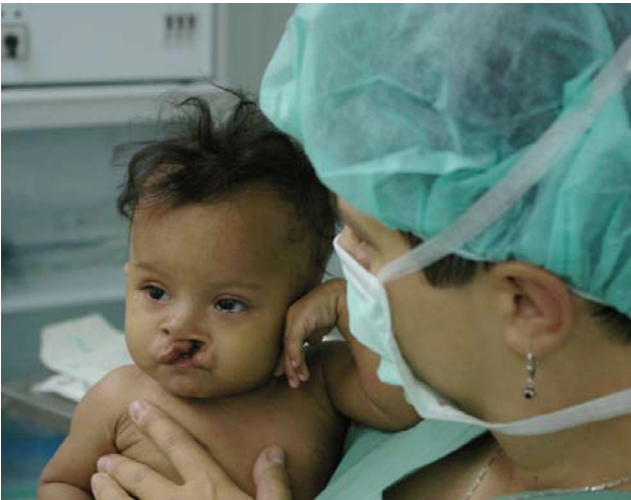

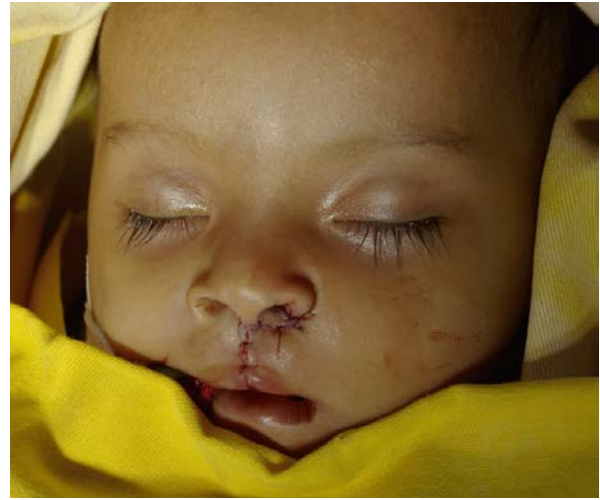

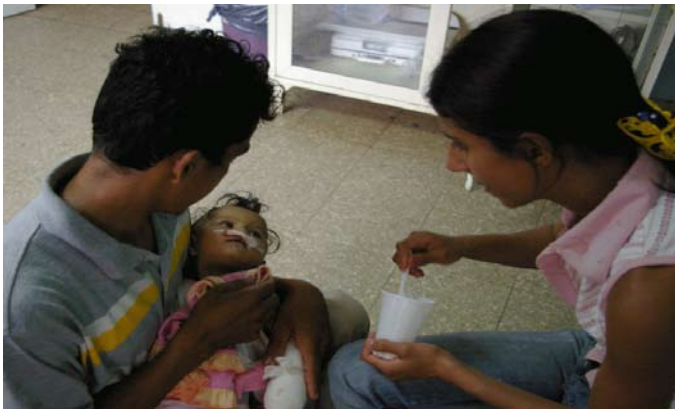

Kleiner Junge mit Lippen-Kiefer-Gaumenspalte, unmittelbar nach der Operation und die glücklichen Eltern beim füttern.



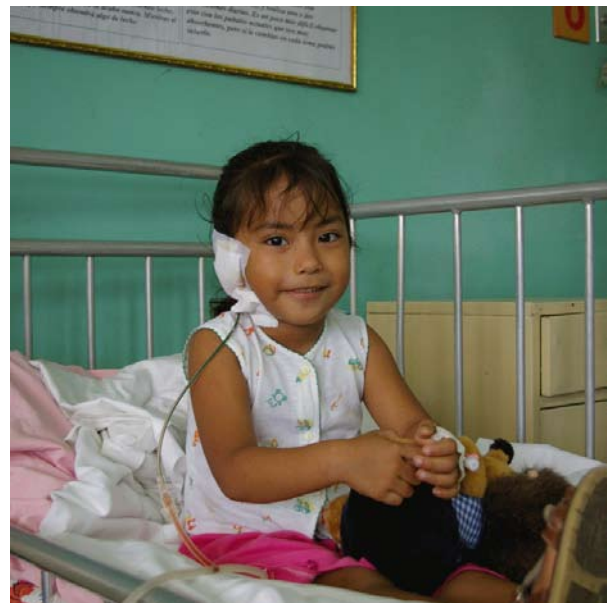

10 Jährige ohne Ohr rechts geboren und fröhlich frischoperiert im Bett